

TRATAMENTO DE MORDIDA ABERTA E MIOTERAPIA ORAL COM O USO DE APARELHOS ORTOPÉDICOS MECÂNICOS E FUNCIONAIS

Drª. Ana Paula de S. Delbon - aluna do Curso de Especialização em Ortopedia Funcional dos Maxilares - ADOCI/CIODONTO
Email: dra.anapauladelbon@gmail.com

Drª. Rachel N. O. Consorte - aluna do Curso de Especialização em Ortopedia Funcional dos Maxilares - ADOCI/CIODONTO
Email: rachelconsorte@yahoo.com.br



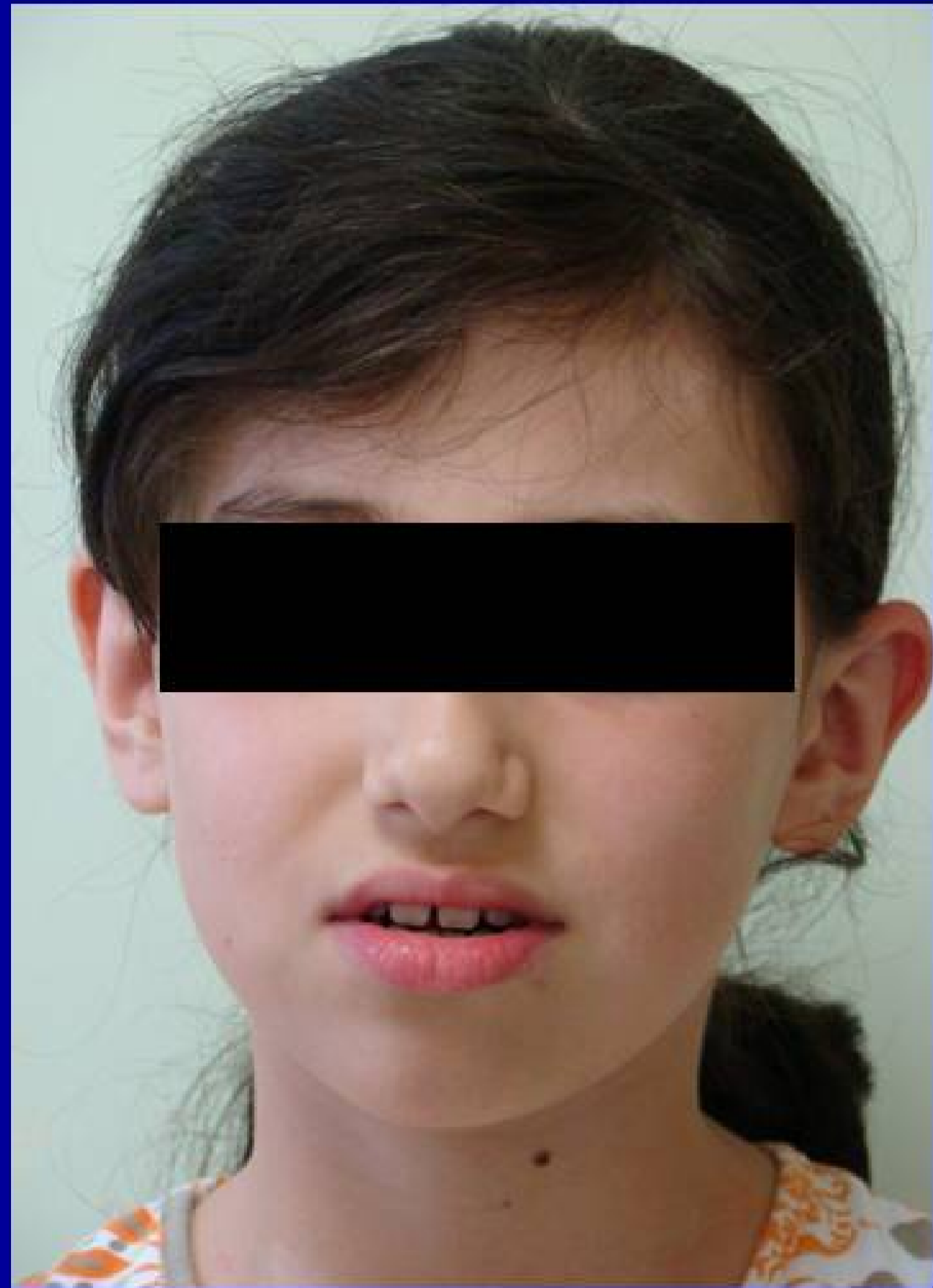

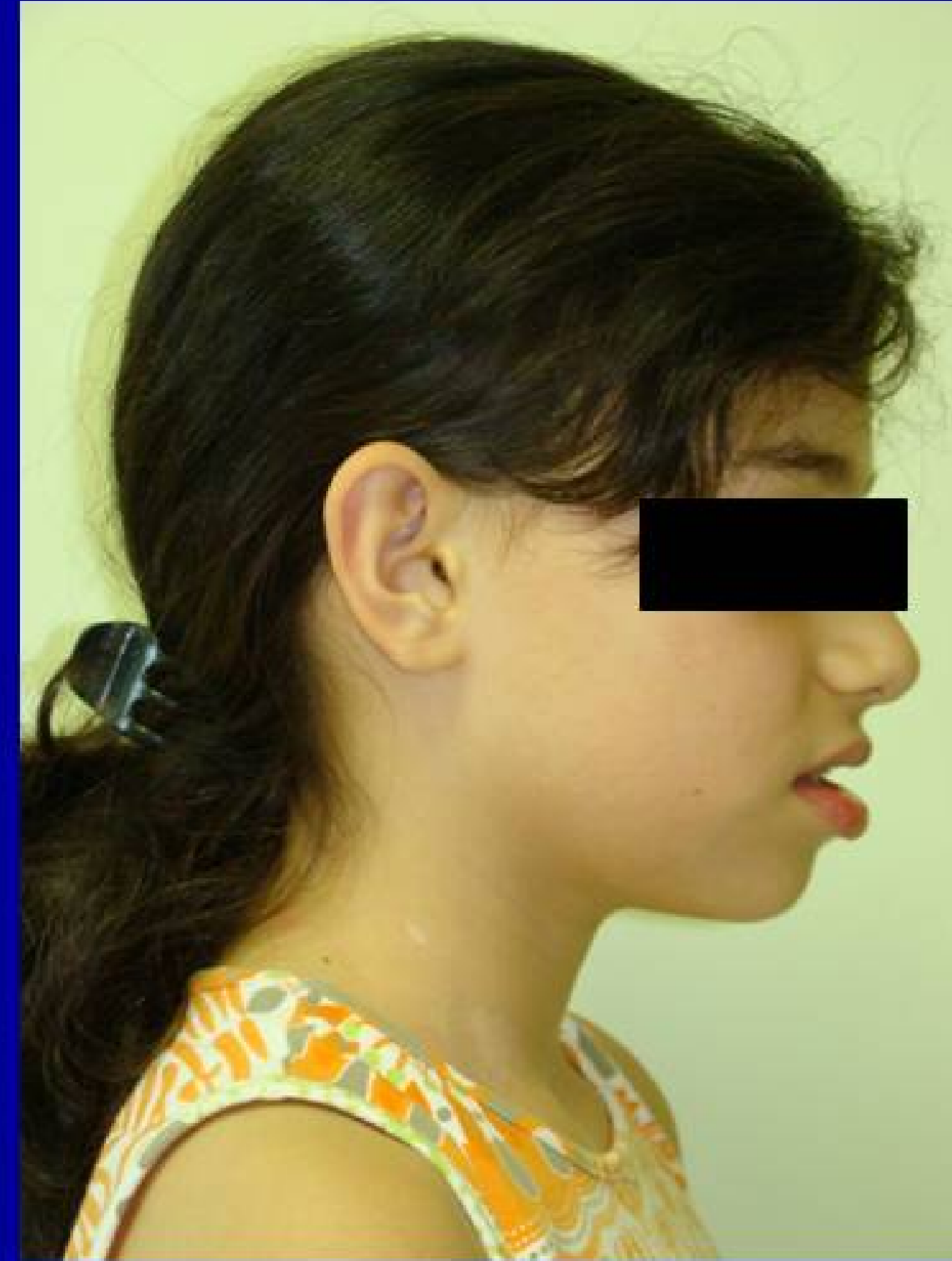

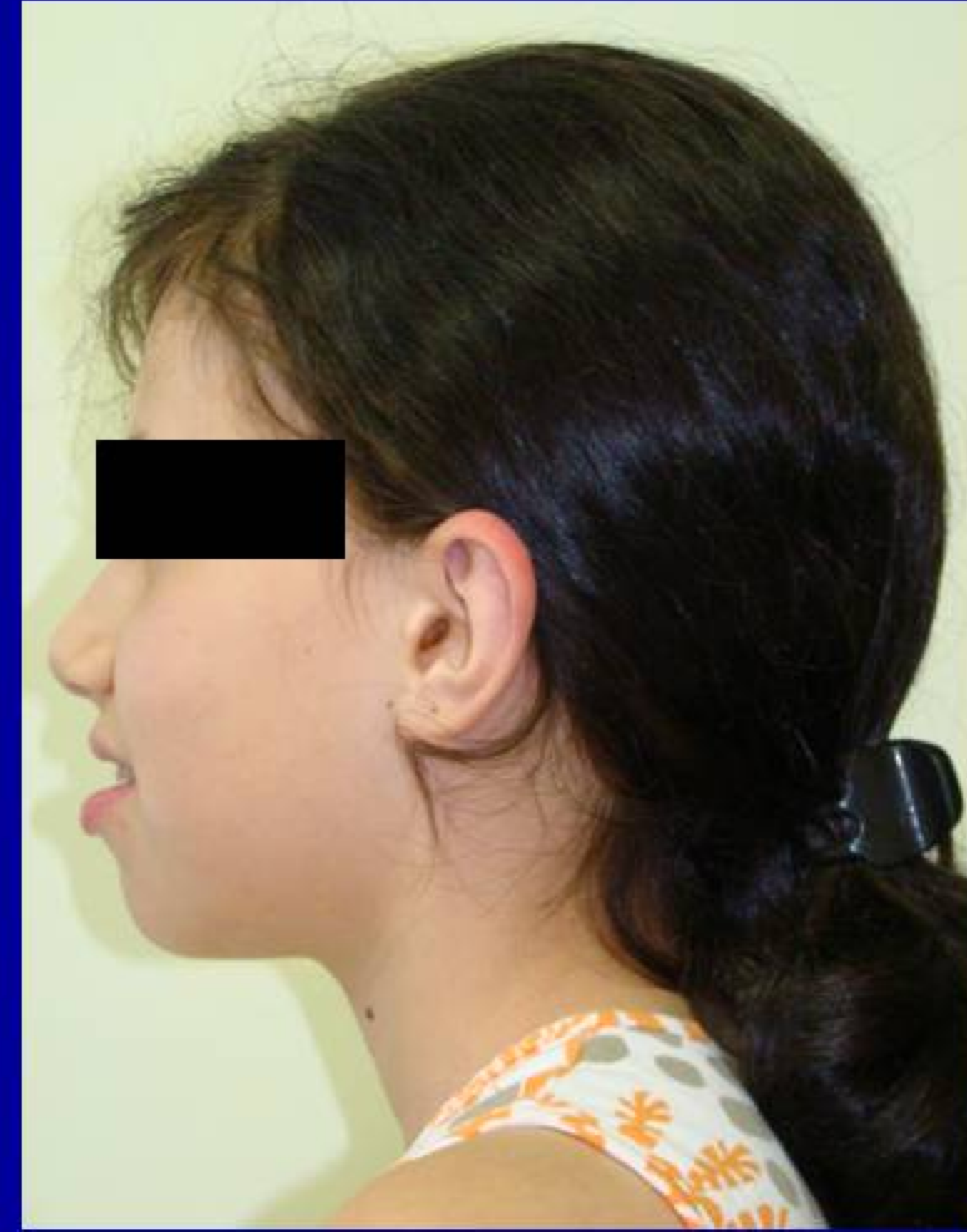

G.M.B.V, respiradora bucal, com deglutição atípica, sono agitado, ronco, rinite, sinusite, amigdalite, lábio inferior flácido e evertido, língua hipotônica, ausência de vedamento labial, mordida aberta anterior, classe I.



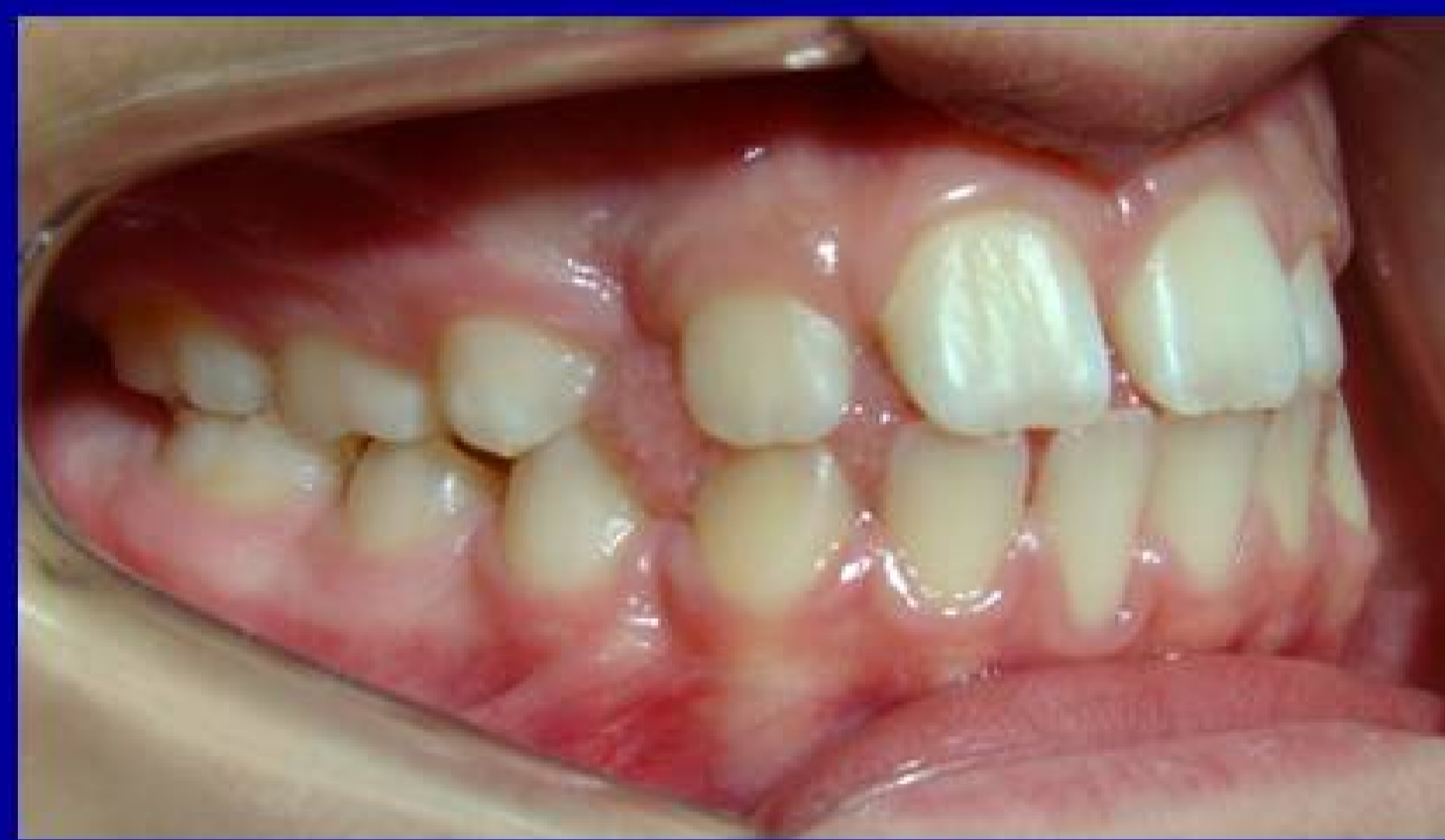

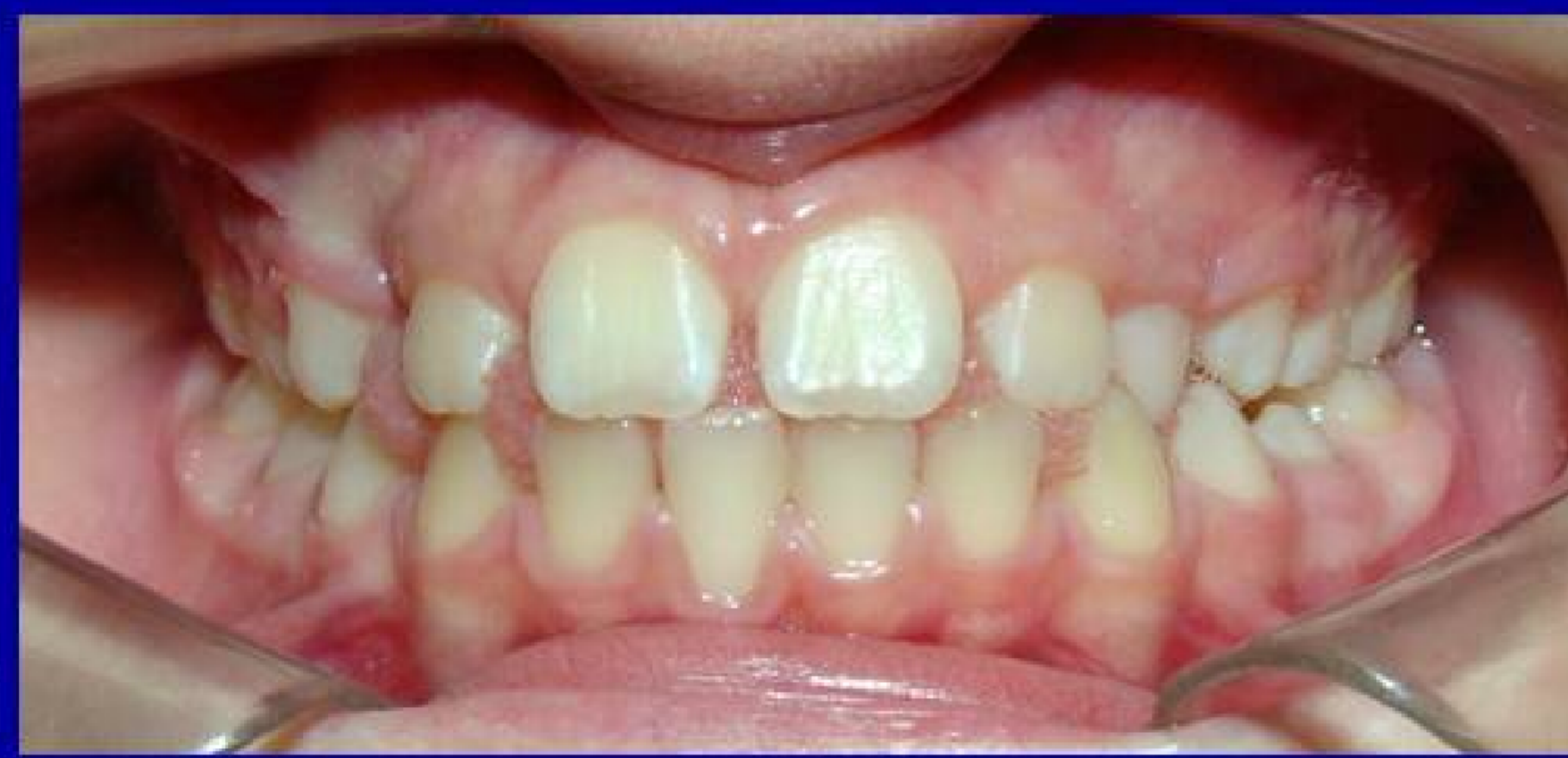

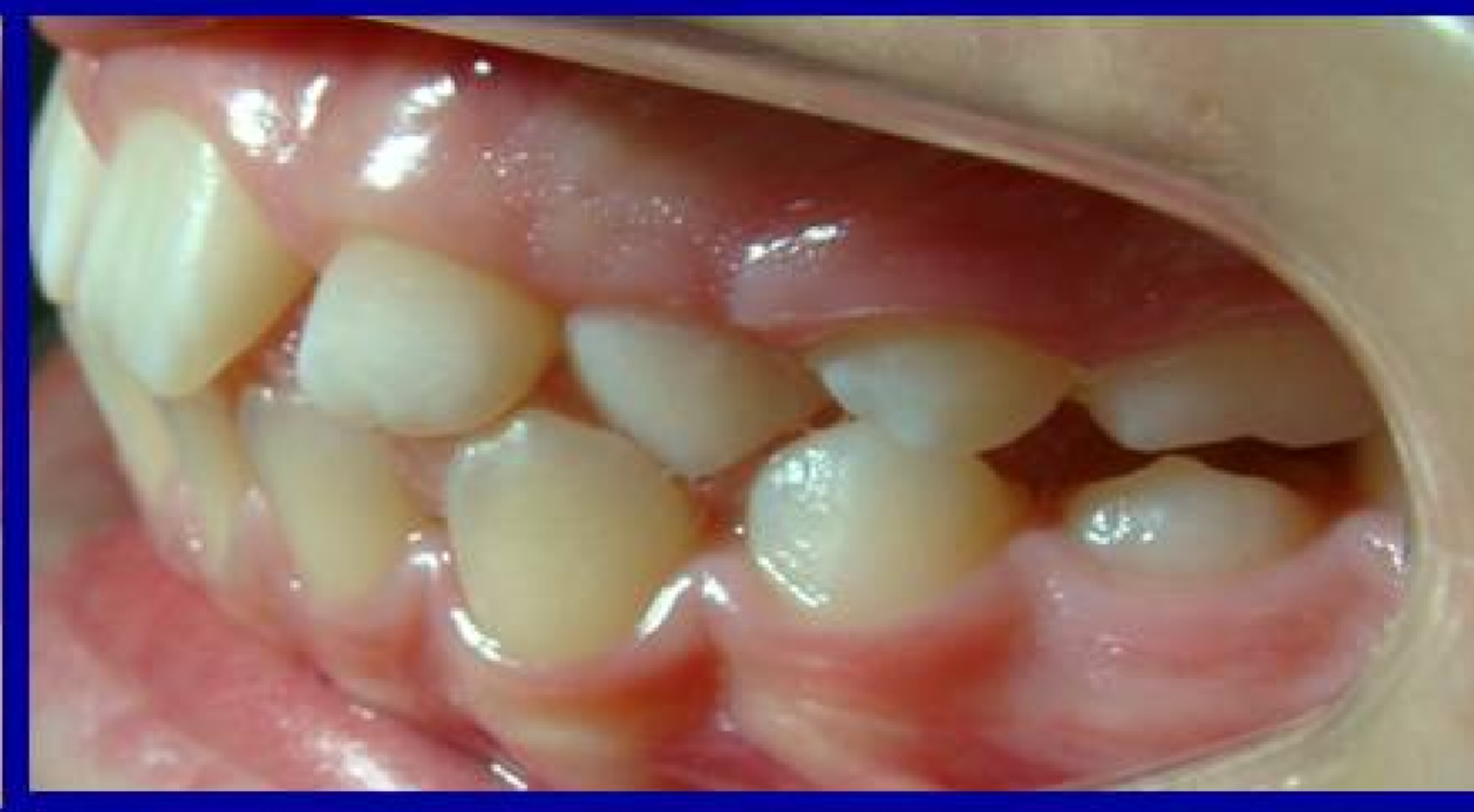

O tratamento foi realizado usando na arcada superior um disjuntor de McNamara modificado (Gabriela), e na arcada inferior um expansor encapsulado (Maurício), durante 4 meses.

Usou depois um aparelho ortopédico funcional -SN2 por um período de 12 meses.



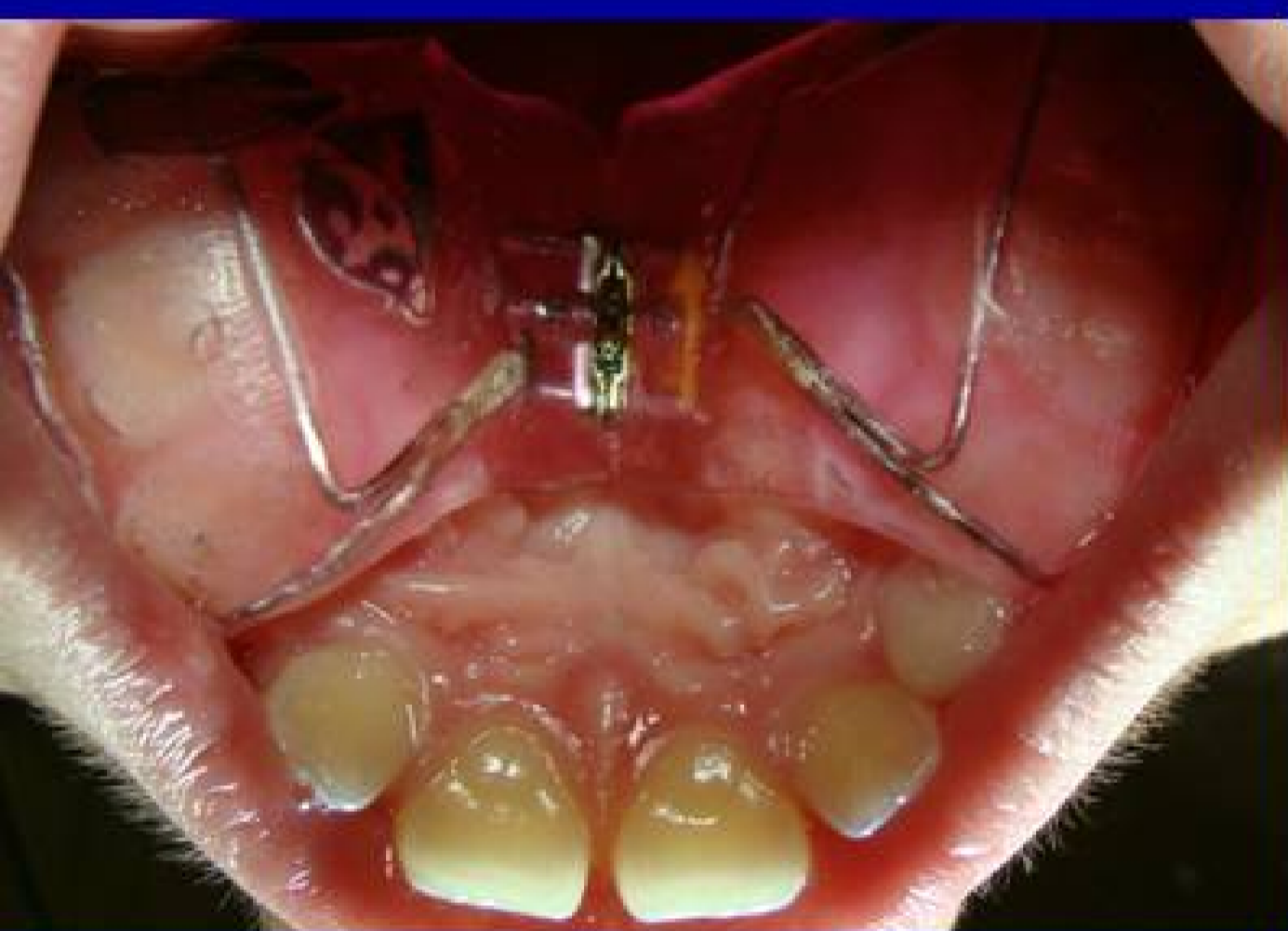

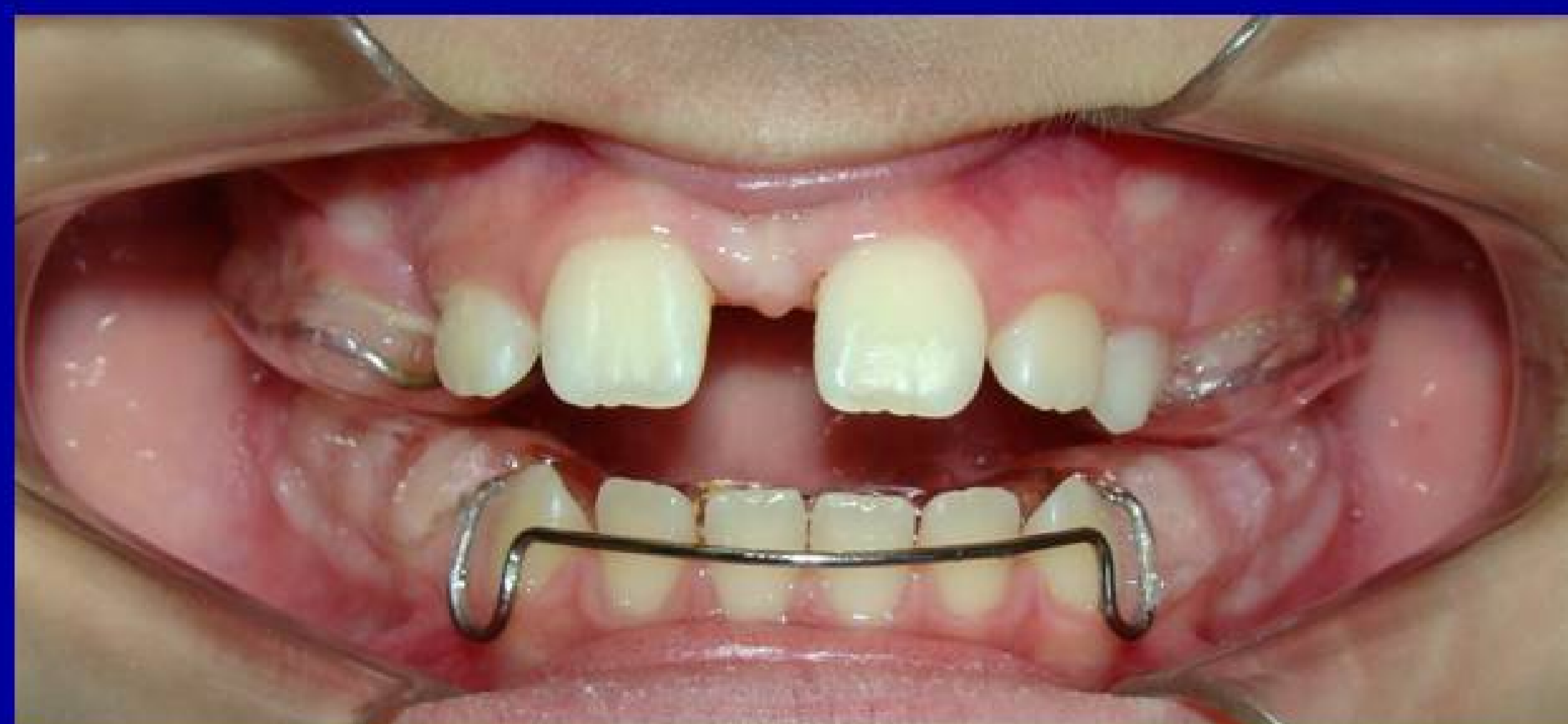

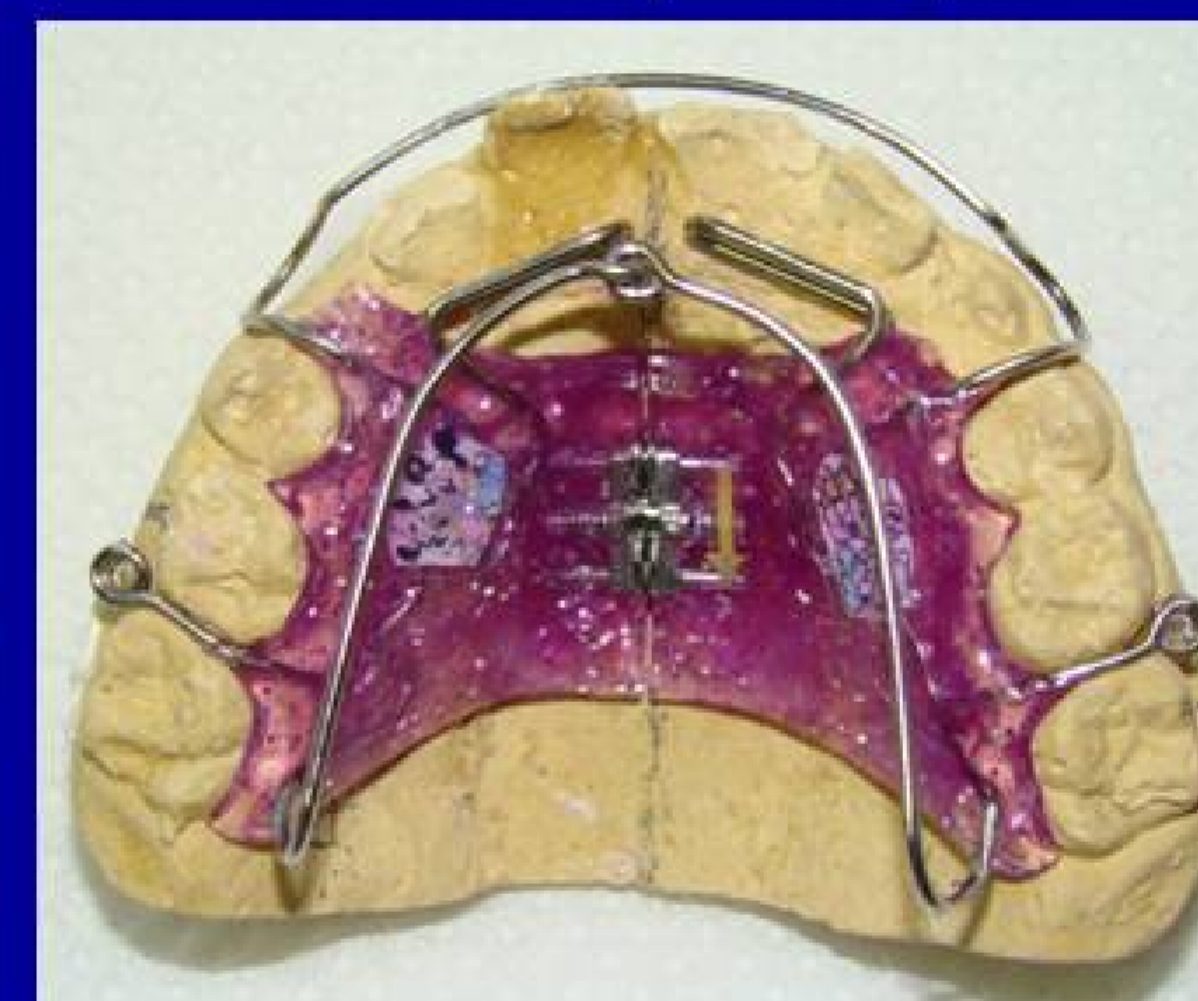

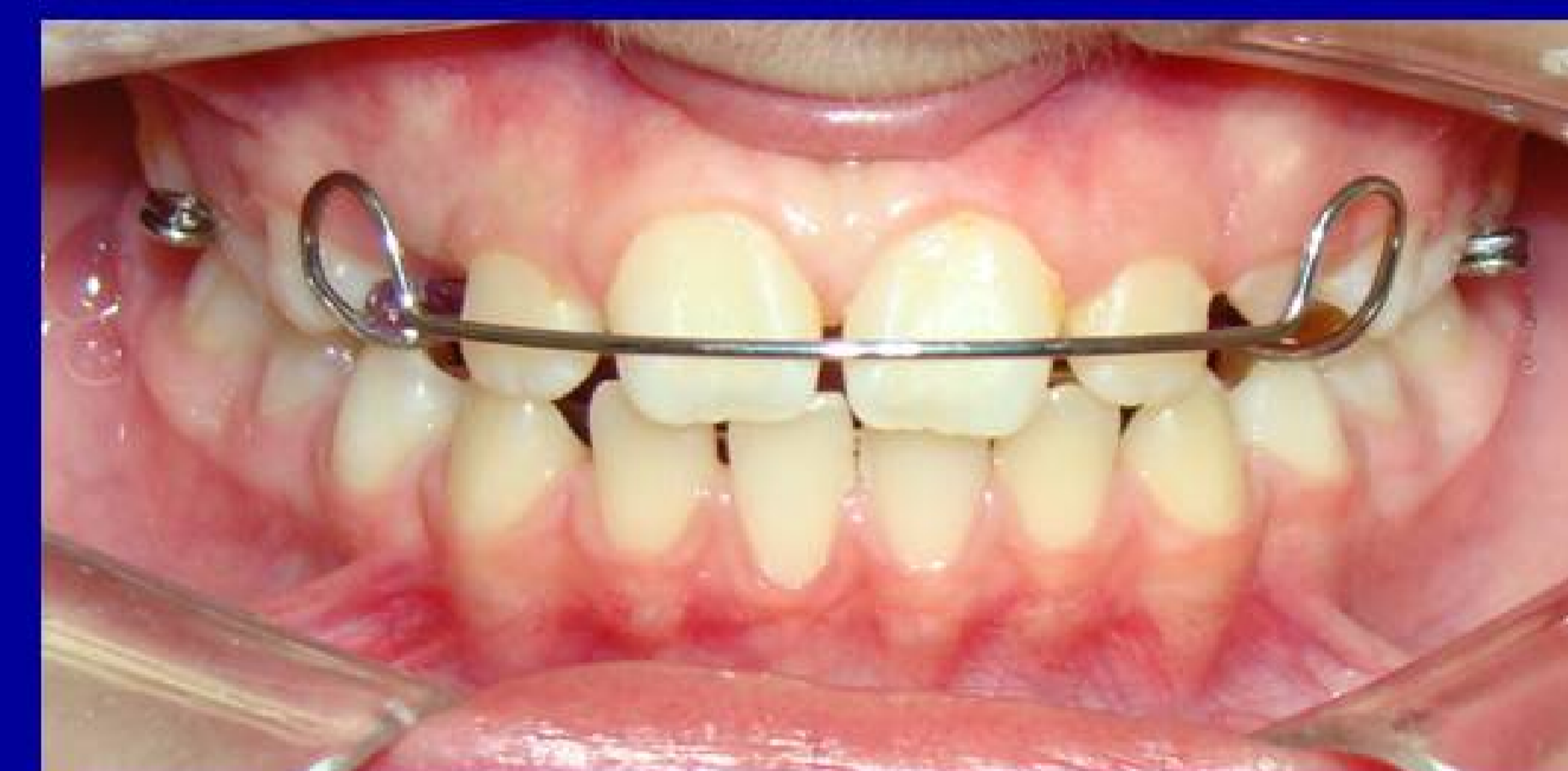

Resultado final do tratamento com o uso dos aparelhos ortopédicos.



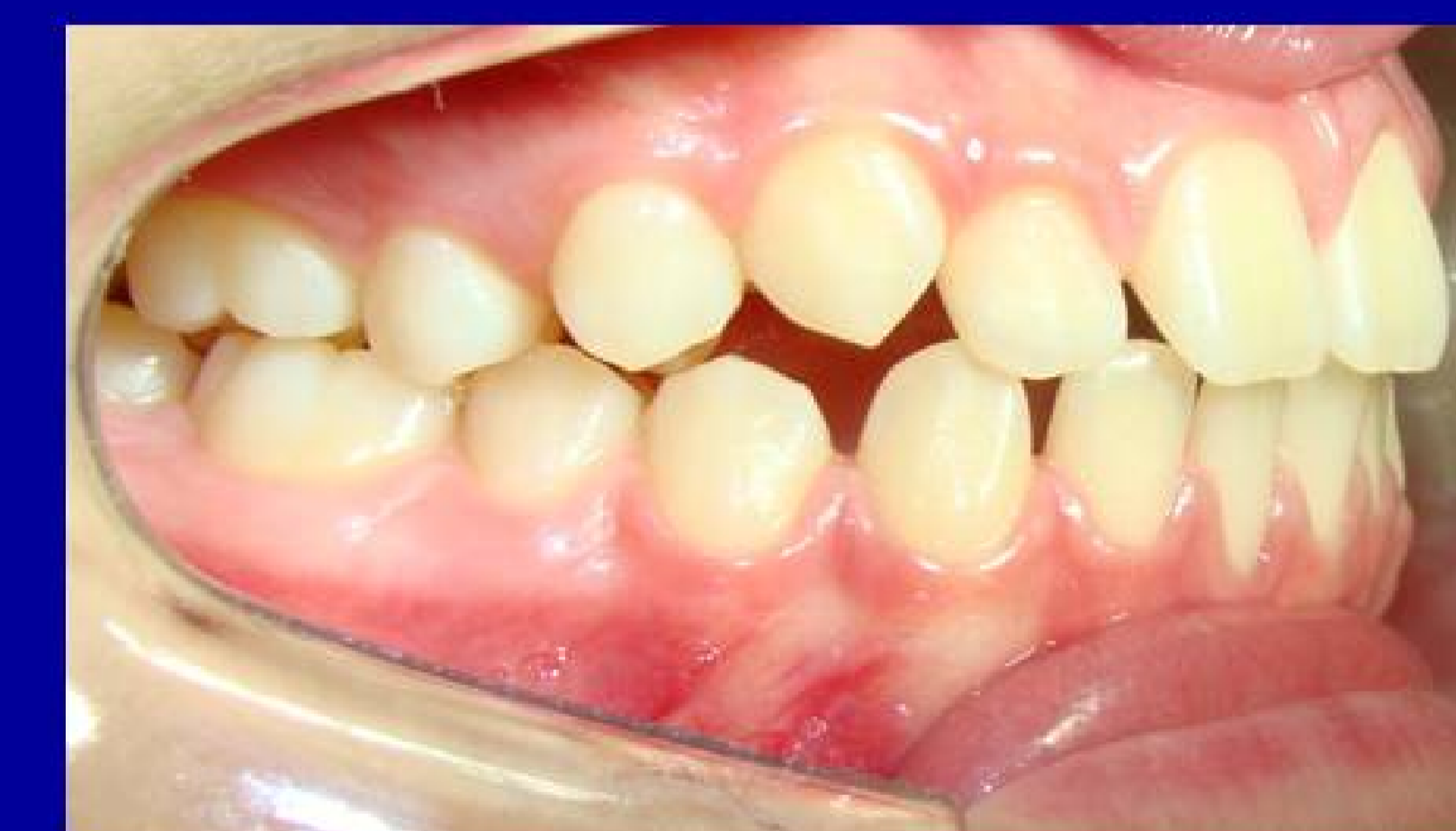

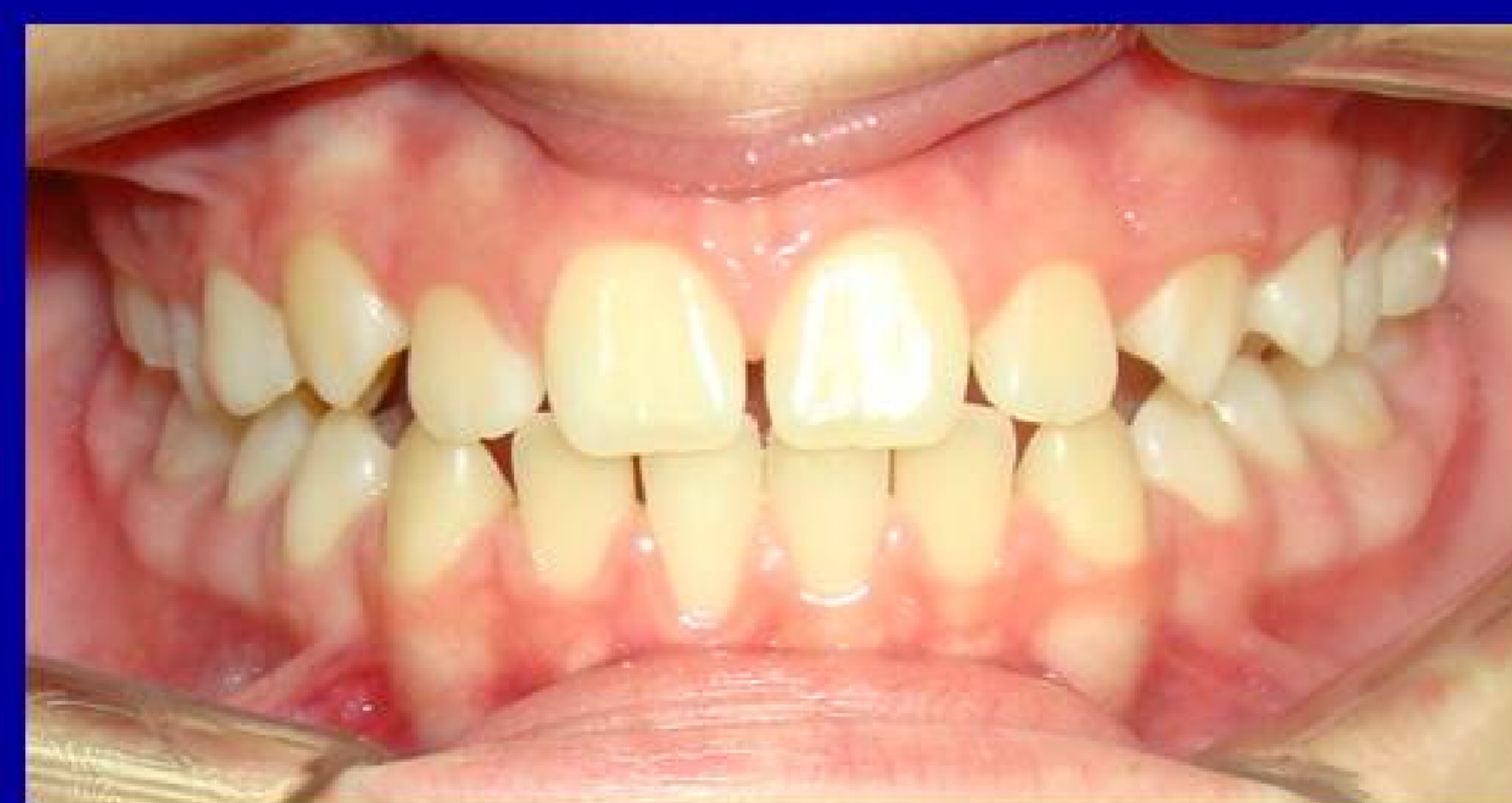

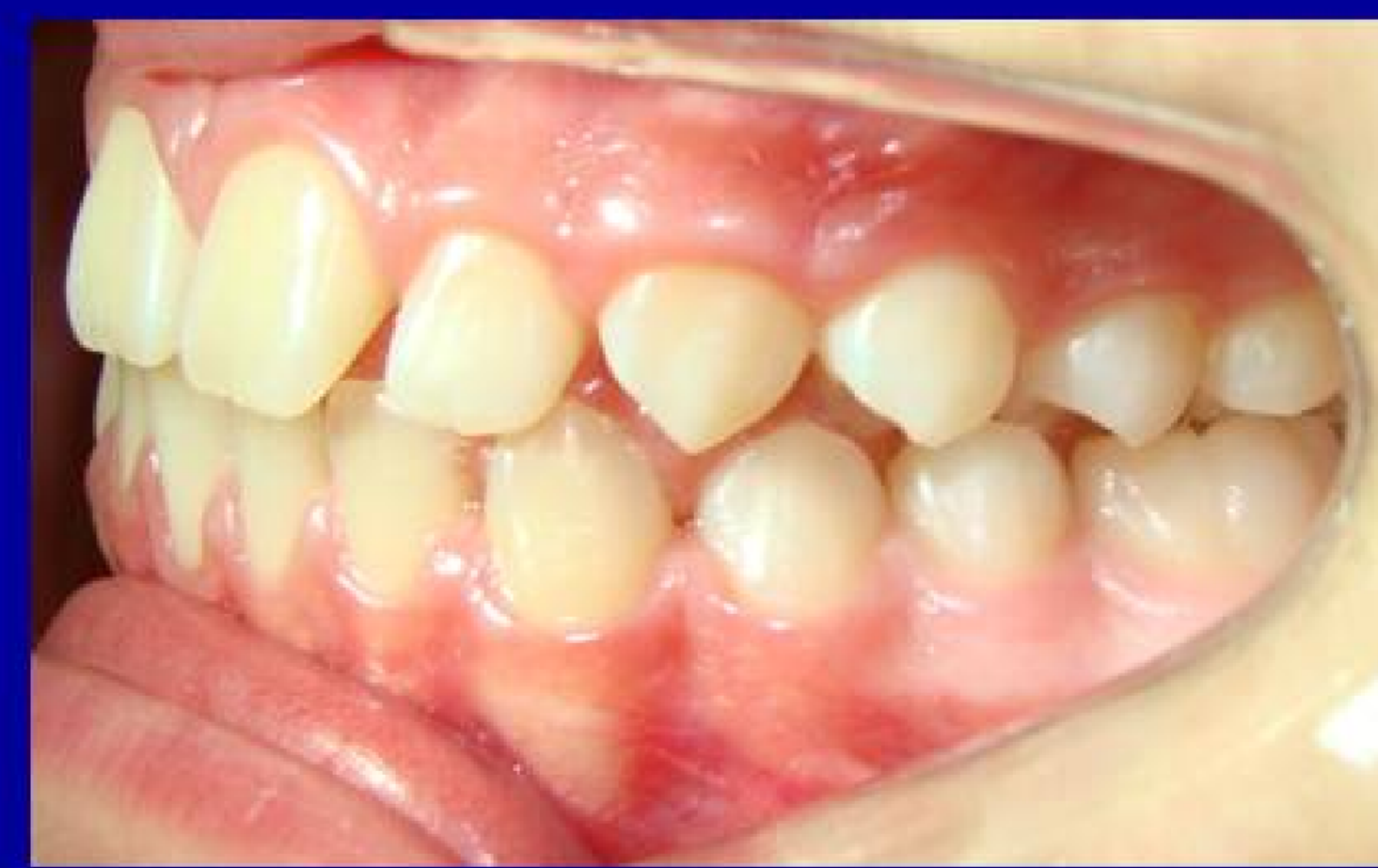

antes



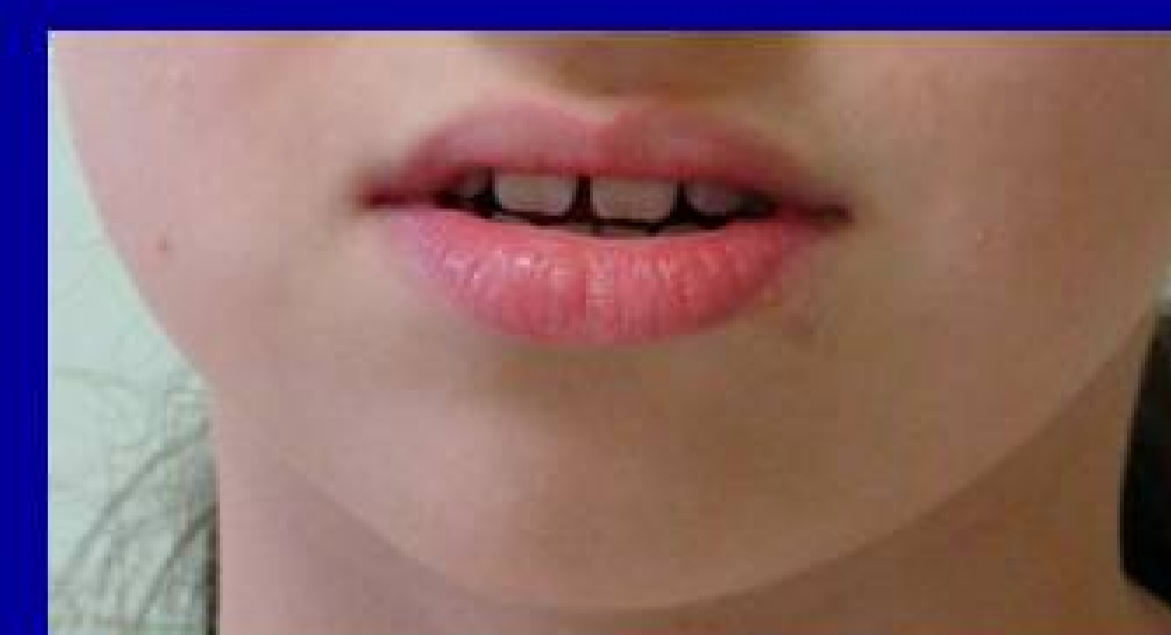

depois



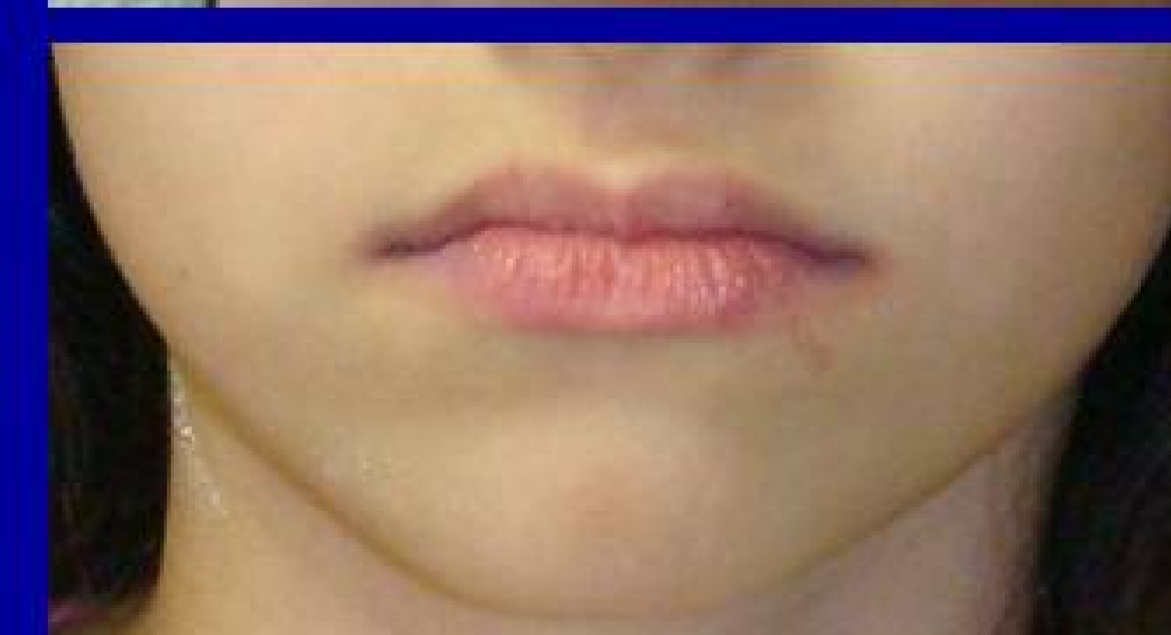

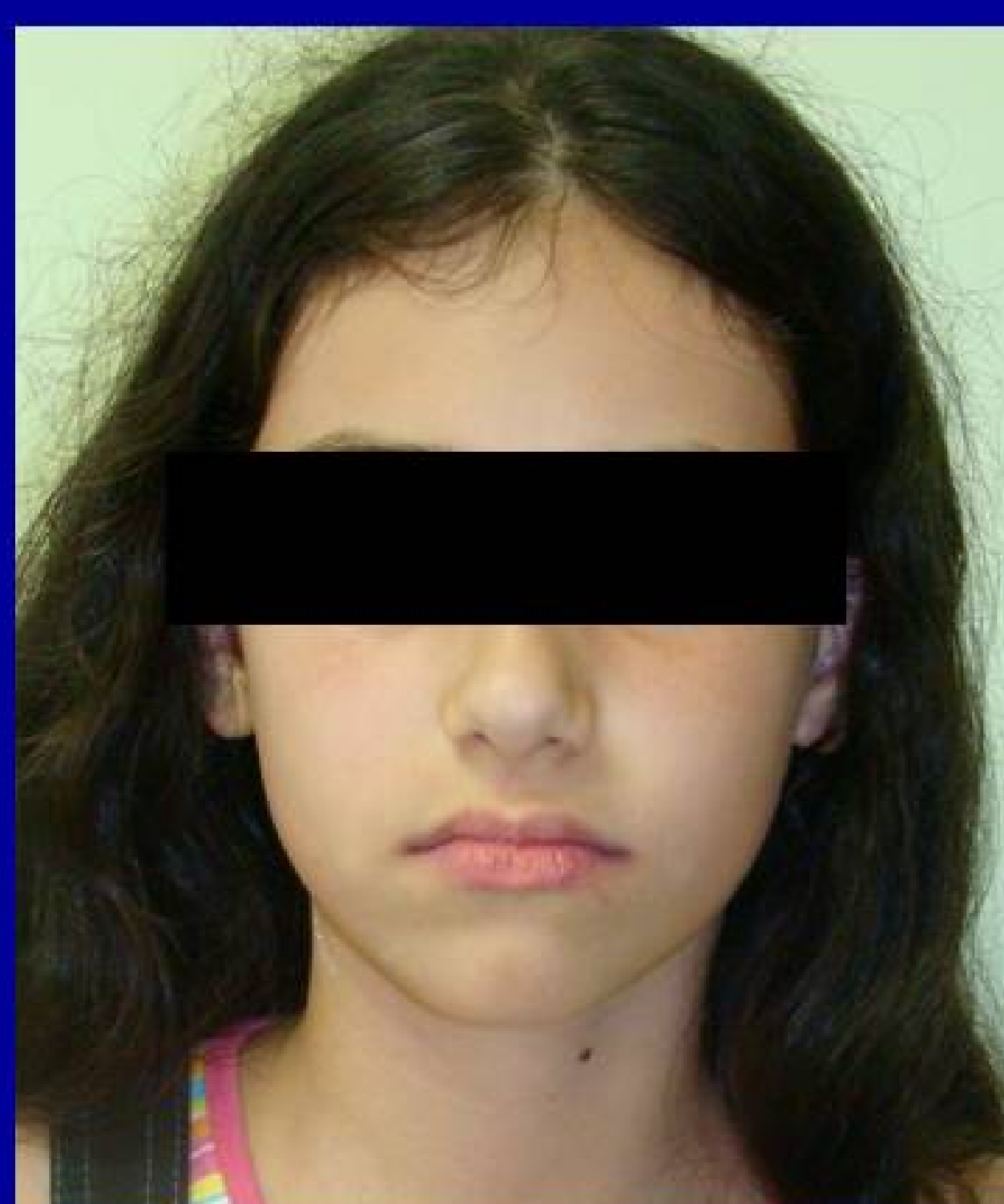

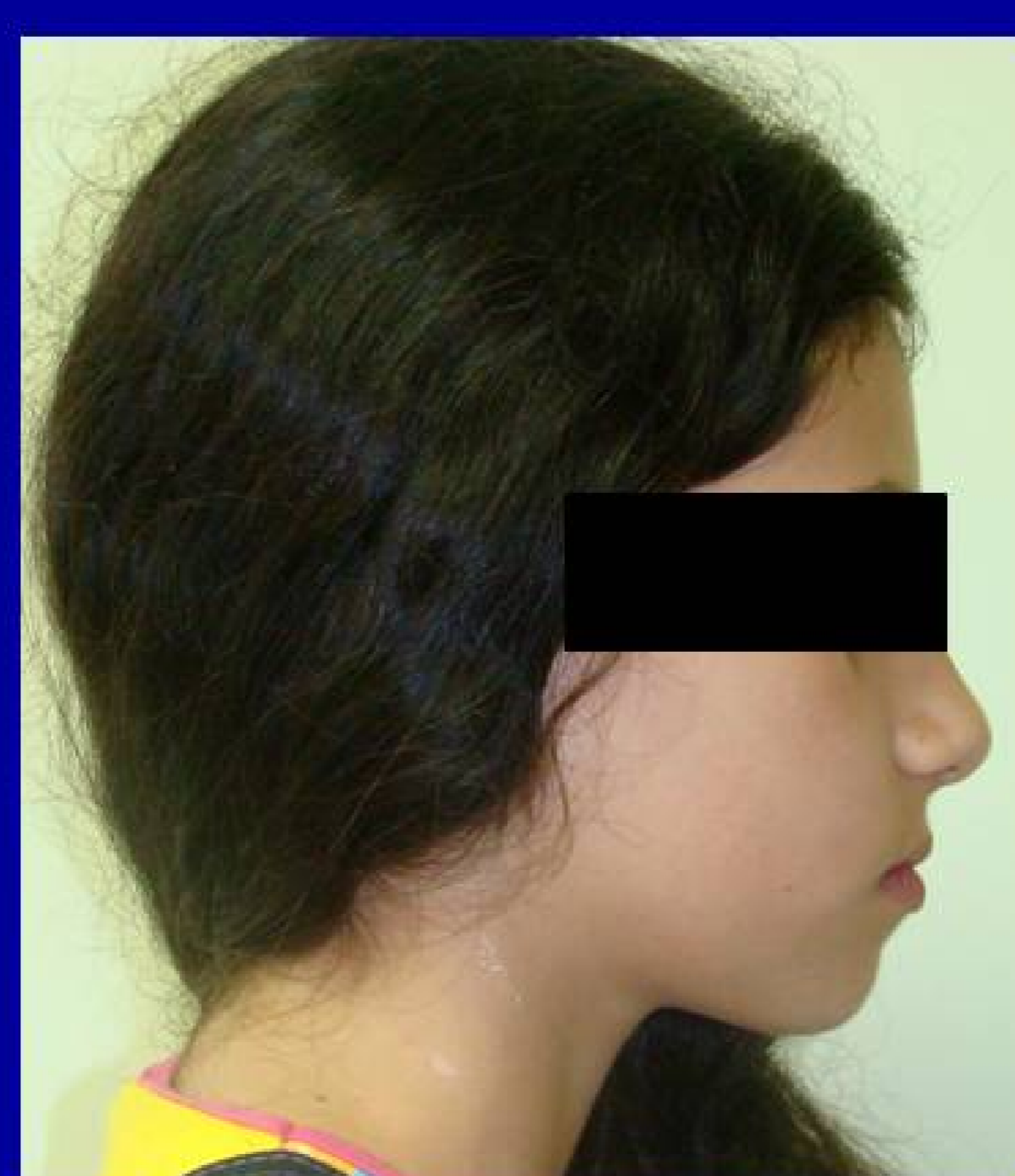

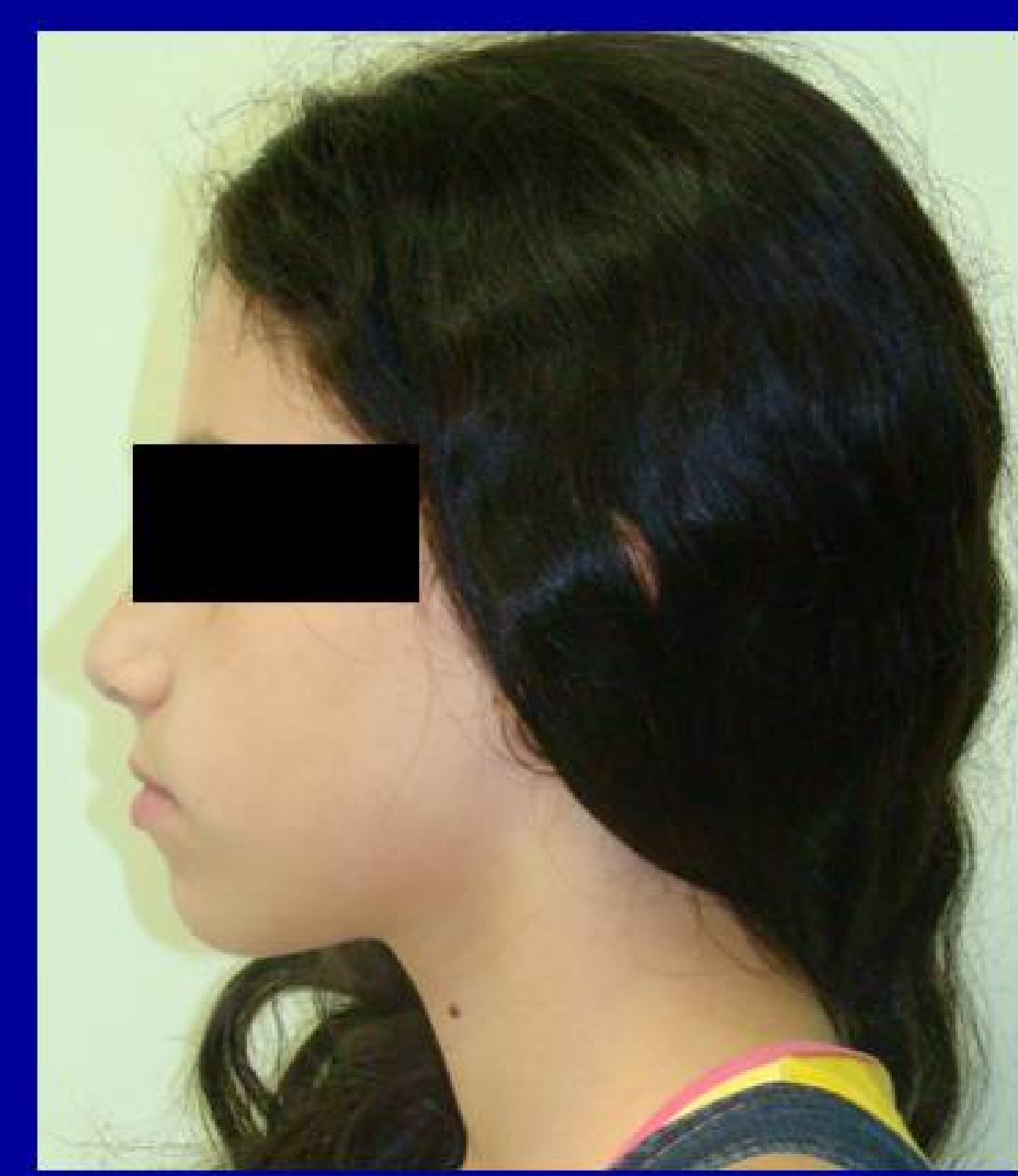

Este resultado foi obtido pela ação do aparelho ortopédico mecânico (disjuntor), rompendo a sutura maxilar e consequentemente, aumentando a base do nariz possibilitando a respiração nasal e corrigindo a atresia maxilar. Na segunda parte do tratamento, a ação do SN2 foi a de corrigir a posição da língua, a deglutição atípica, a mordida aberta anterior e o vedamento labial. As patologias melhoraram e a paciente passou a dormir melhor.